

# PHÌNH ĐỘNG MẠCH CHỦ BỤNG

*Nguồn:* <https://www.nejm.org/doi/full/10.1056/NEJMicm1812453>

*Người dịch:* NGUYỄN THÙY DUNG – Khoa Y – Trường Đại Học Duy Tân



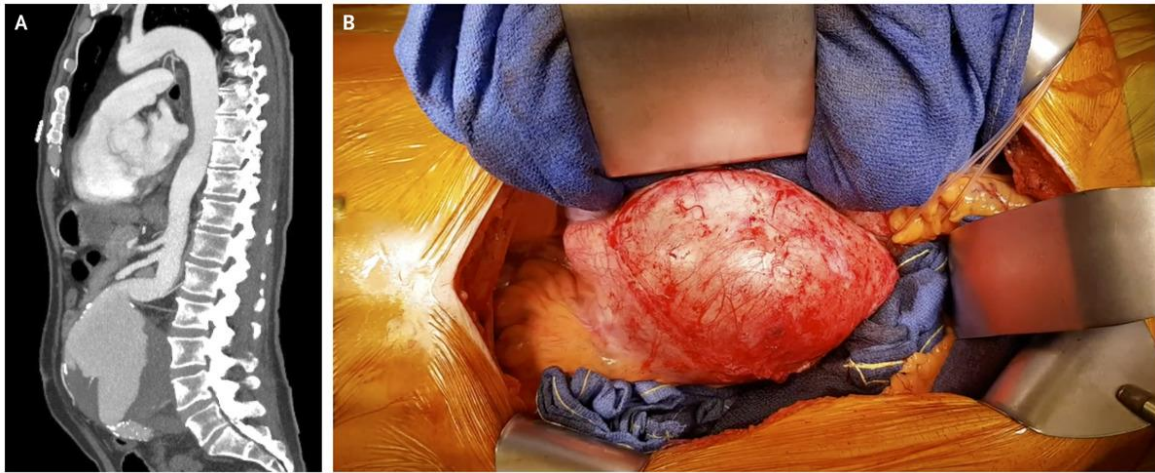

Bệnh nhân nam 66 tuổi vào khoa cấp cứu với triệu chứng đầy hơi và táo bón cách đây 2 tháng. Bệnh nhân có tiền sử tăng huyết áp và mỡ máu không được điều trị. Bệnh nhân hút thuốc trong hơn 20 năm, và cha của ông qua đời ở tuổi 62 không rõ nguyên nhân.

Huyết áp của bệnh nhân là 162/83 mm Hg, và khám thấy khối cơ bụng không đau. Các mạch ở đùi có thể sờ thấy ở cả hai bên. Chụp cắt lớp cắt lớp vi tính có một phình động mạch chủ bụng có kích thước 11 cm x 10,5 cm x 14 cm (Hình A).

Bệnh nhân đã được phẫu thuật, thấy có phình động mạch (Hình B và [video](#)) và được thay thế bằng một mô ghép. Bệnh nhân cũng bắt đầu được điều trị bệnh tăng huyết áp và tăng lipid máu.

Sau 6 tháng theo dõi, bệnh nhân không còn có khối ở bụng, tuần hoàn tốt ở chân và cảm thấy khỏe hơn.